MÚSCULOS DEL TRONCO ANTERIOR

GRUPO 3



Emilia Chinchuña
Hermelinda Duchi
Samanta Guzñay
Jhenifer Guilcapi
Dayanara Paucarima

MÚSCULOS DE LA PARTE ANTERIOR DEL TRONCO

- 1. PECTORALES
- 2. ABDOMINALES
- 3. INTERCOSTALES



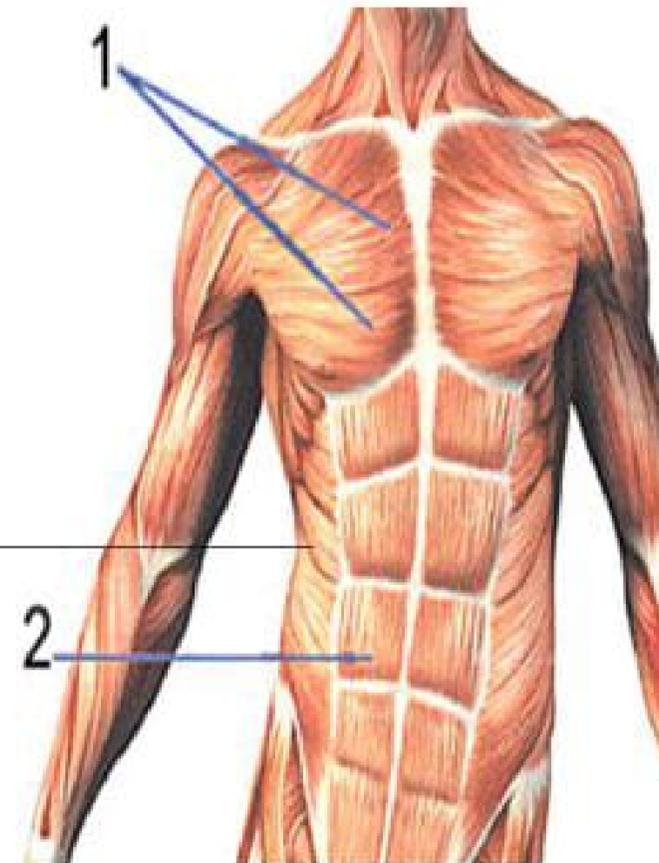

En la parte superior del tórax existen el pectoral mayor y el pectoral menor.

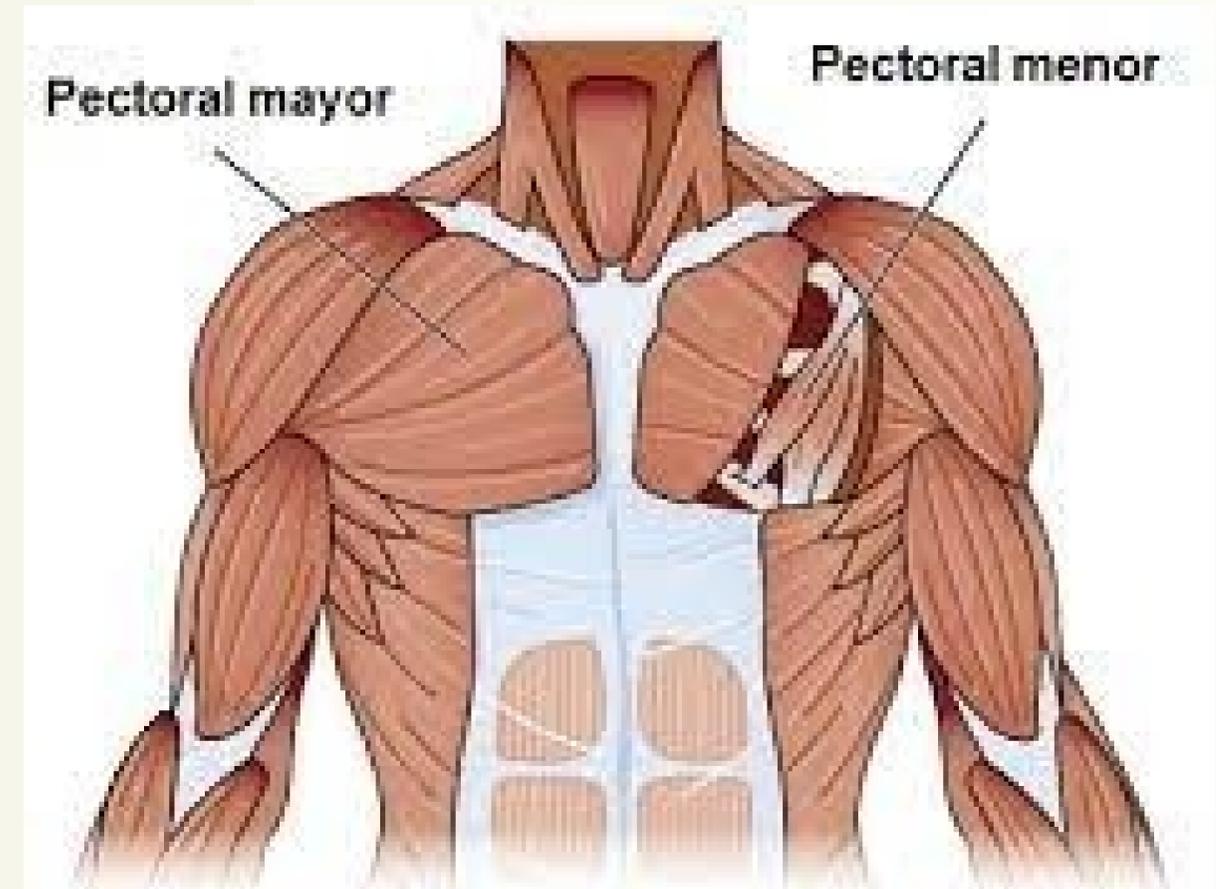

MÚSCULOS INTERCOSTALES

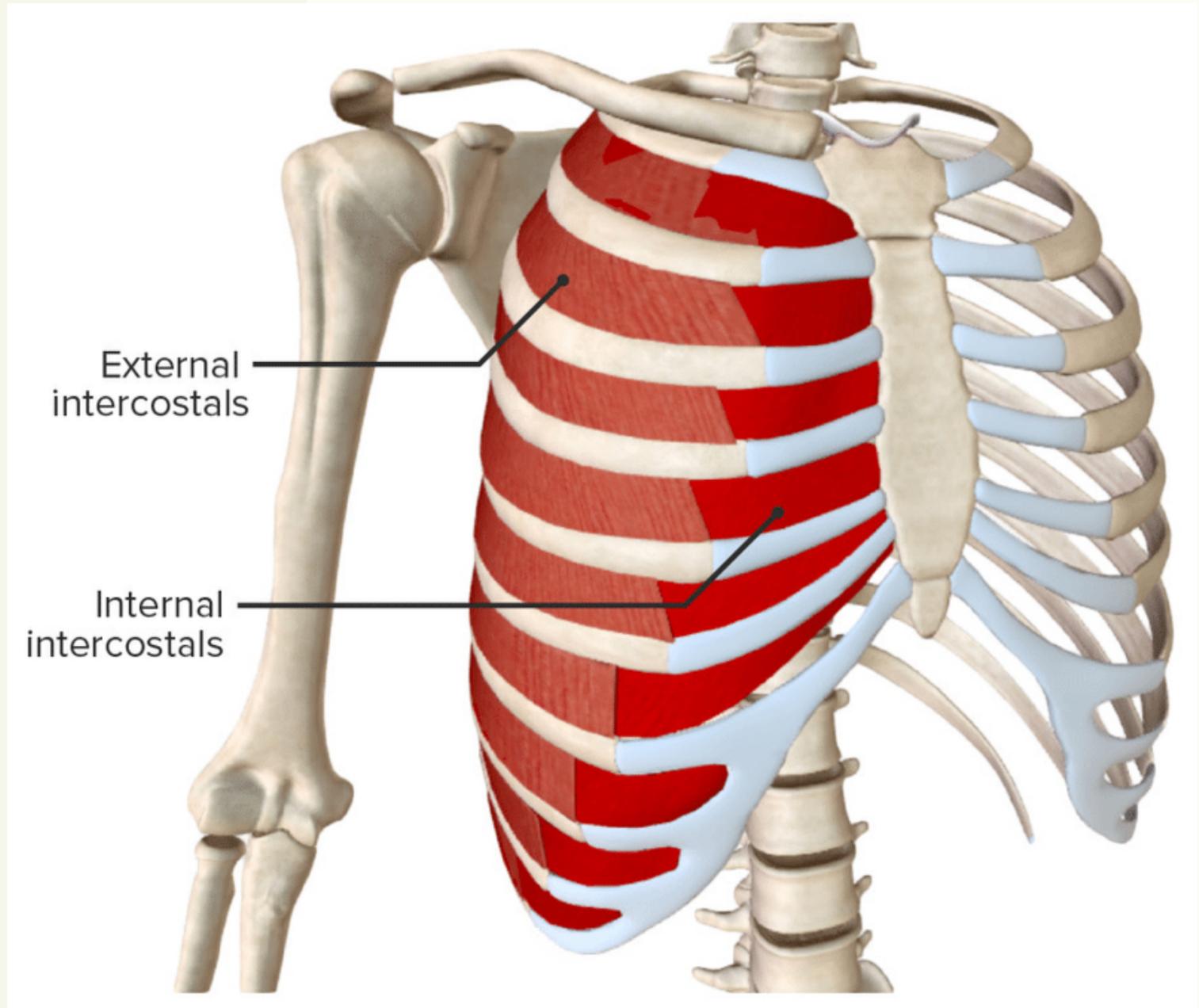

MÚSCULOS DEL DIAFRAGMA



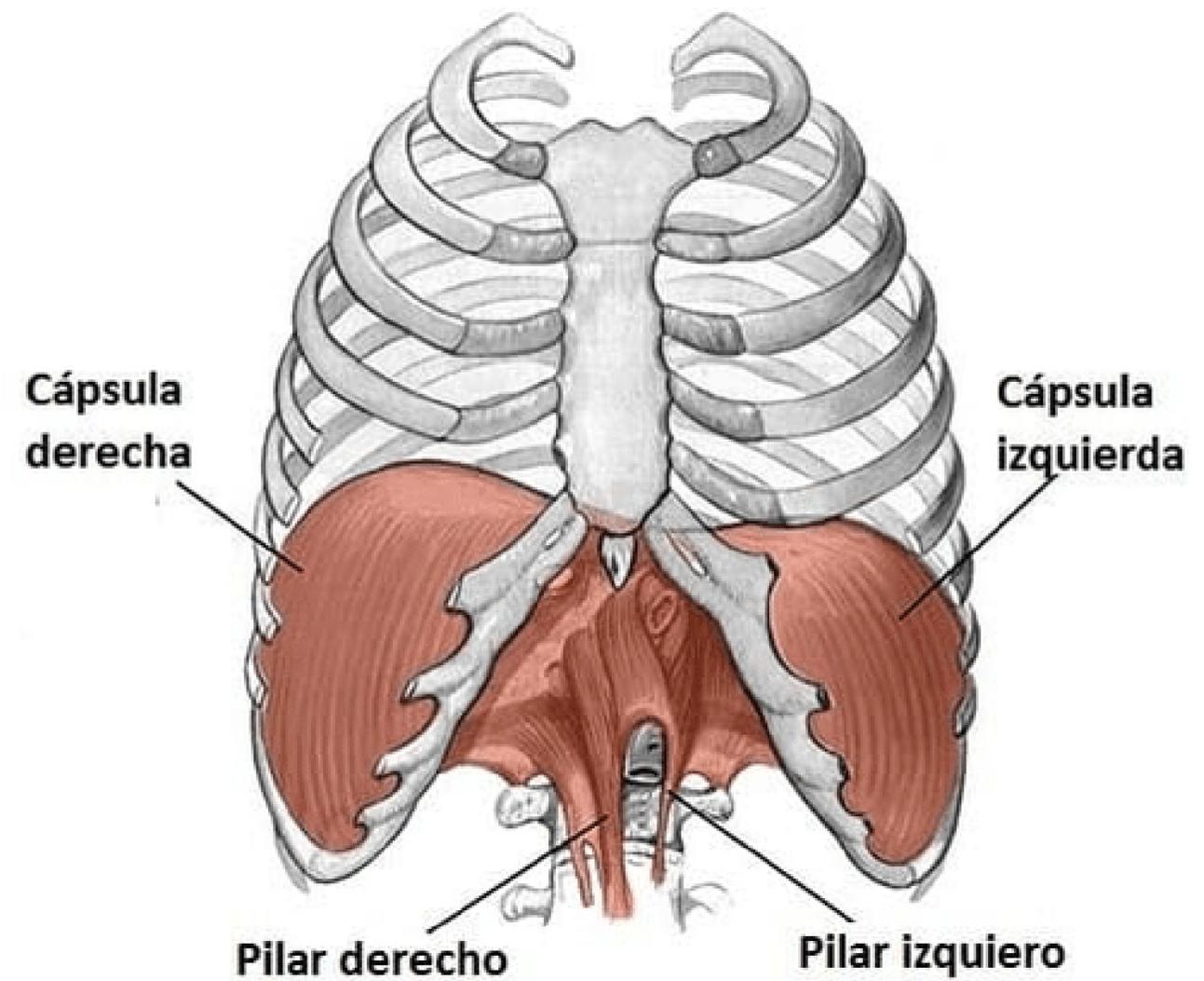

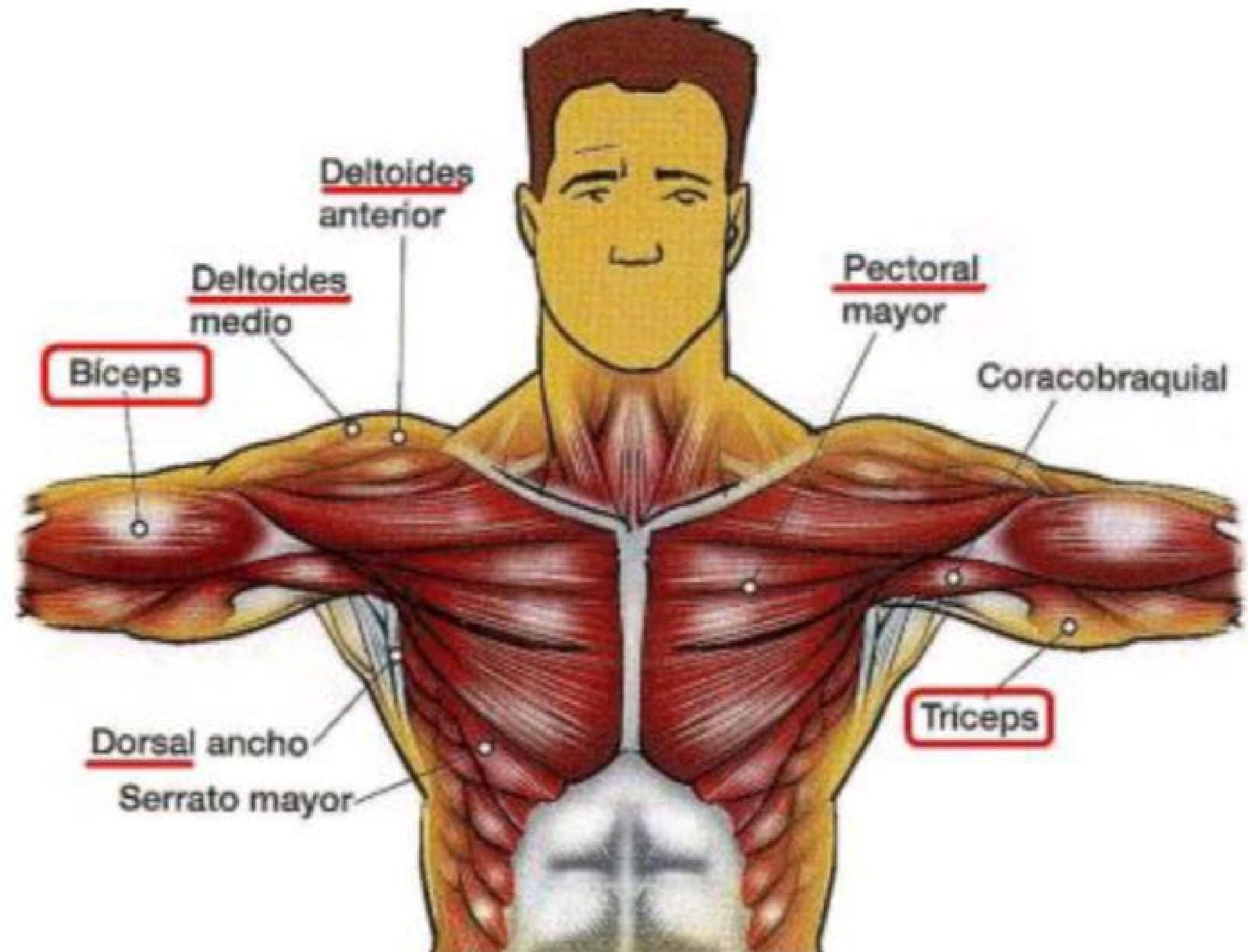

Recto abdominal



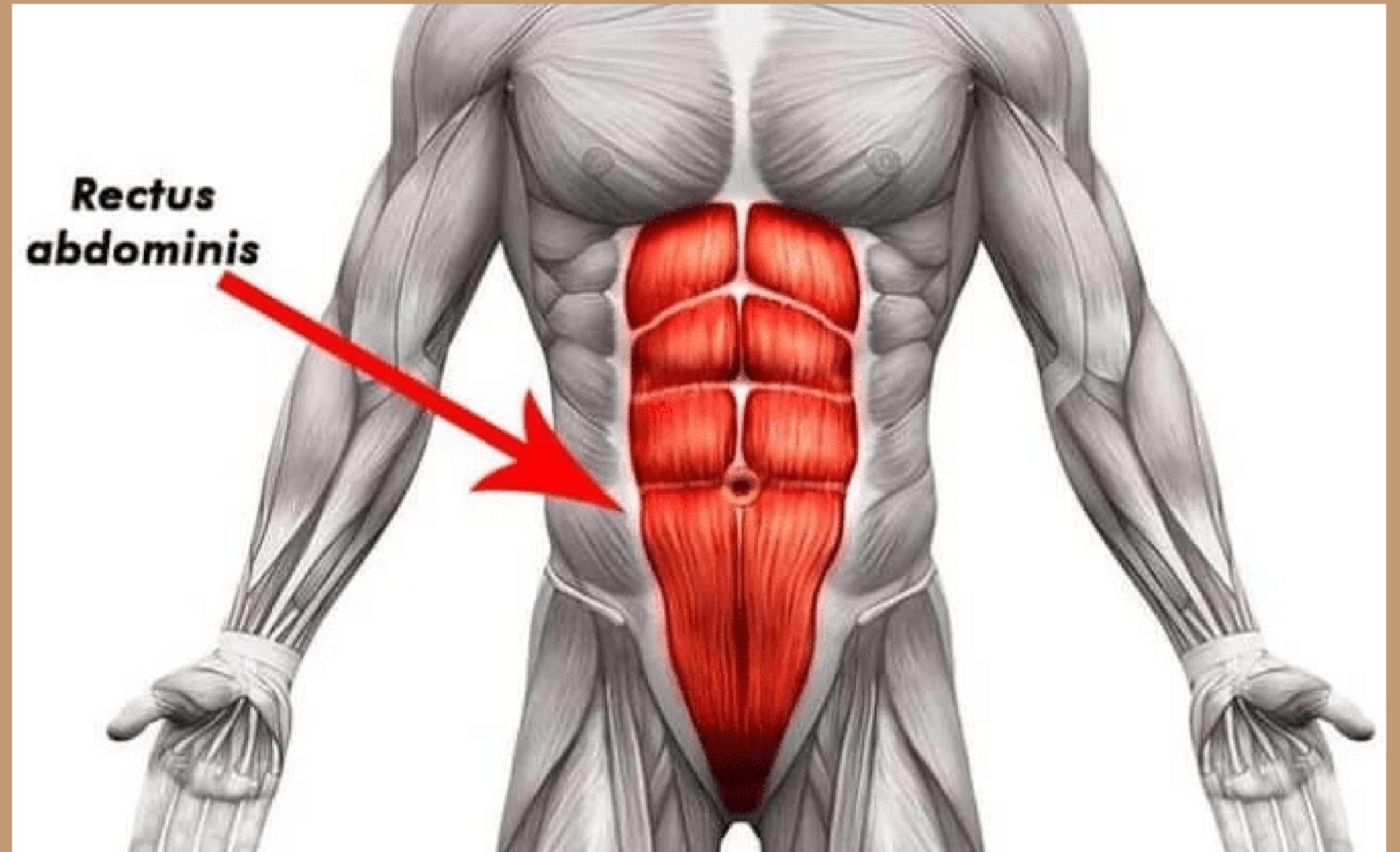

**Rectus
abdominis**

MÚSCULOS DEL ABDOMEN



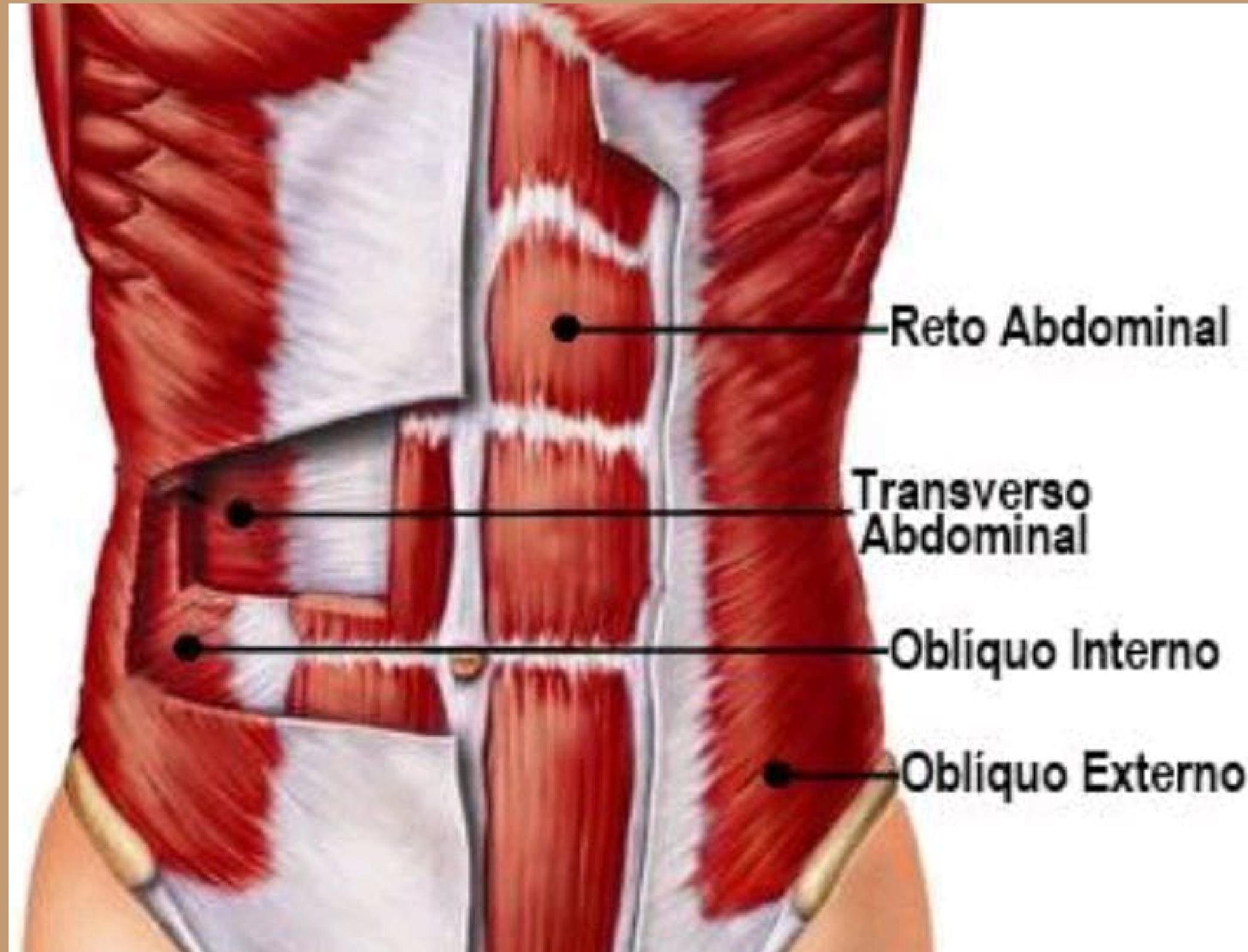

RECTO ANTERIOR MAYOR DEL ABDOMEN

ORIGEN:

Cresta y sínfisis del pubis

INSERCIÓN:

Cartílagos de las costillas quinta a séptima y apófisis xifoides

ACCIÓN:

Flexiona la columna vertebral ,en especial la porción lumbar, y comprime el abdomen para facilitar la defecación, orina respiración forzada y trabajo de parto.





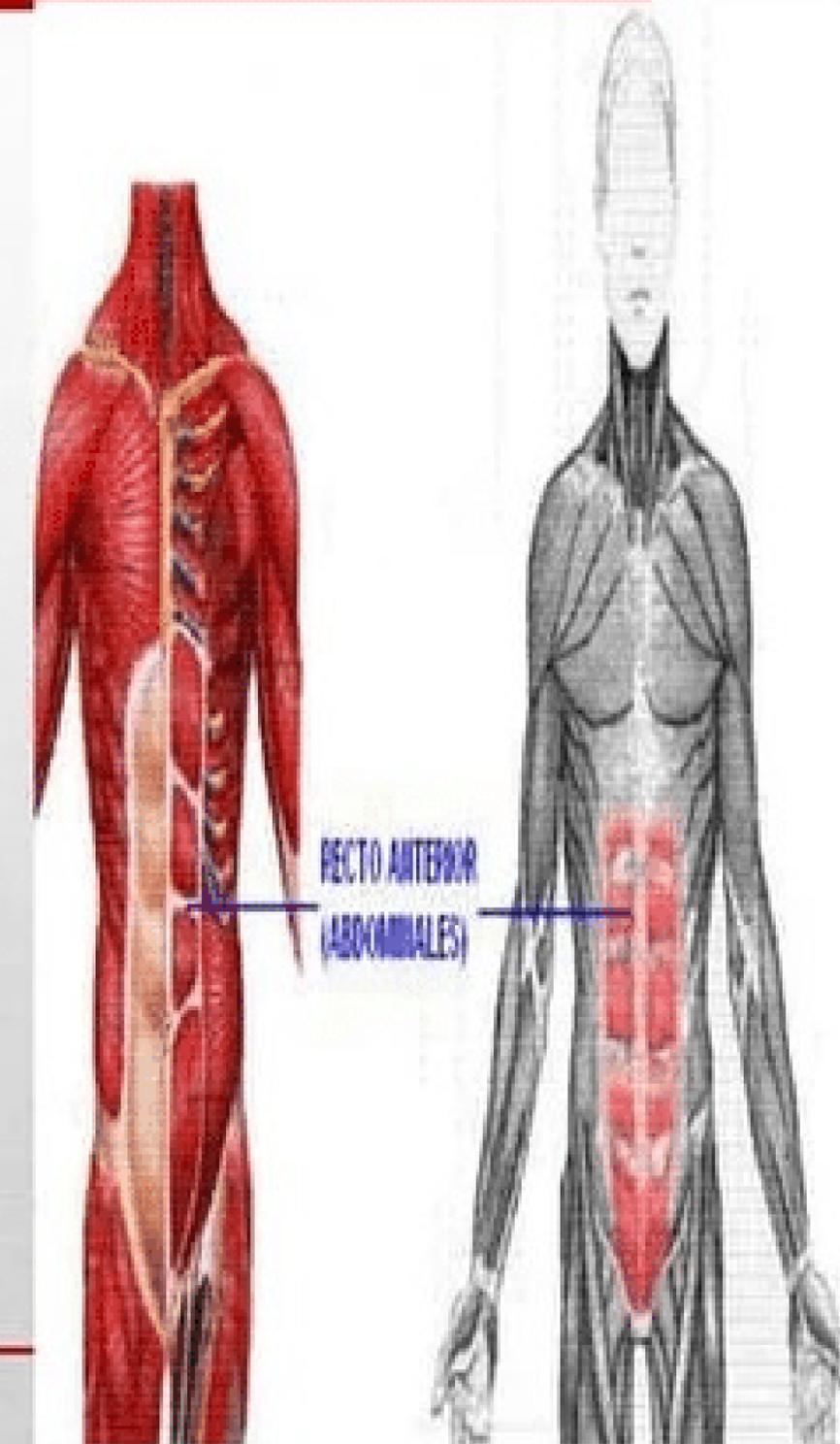

Gracias

