INFLAMACION GRANULOMATOSA



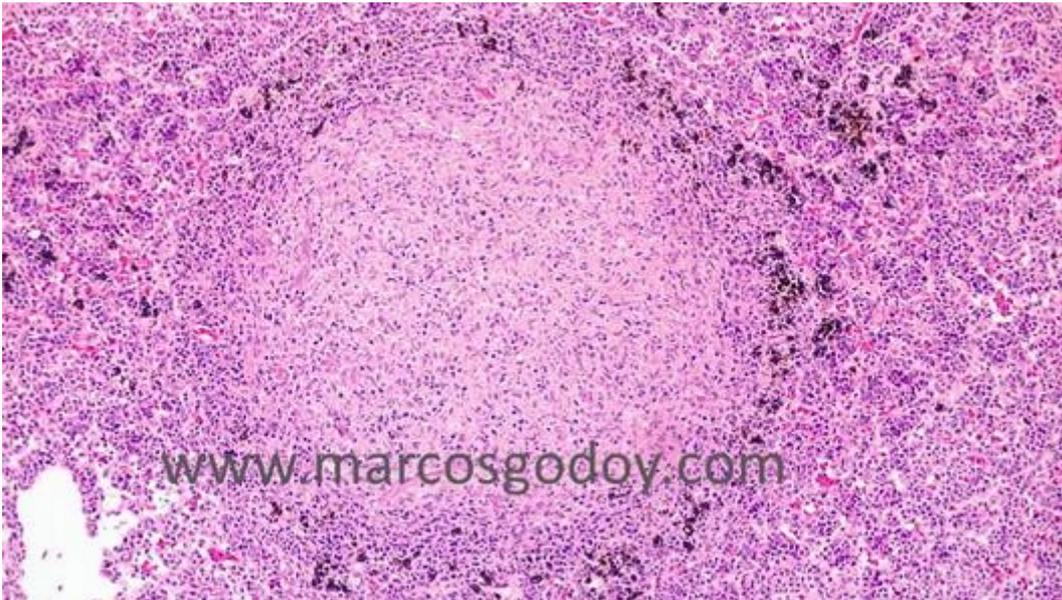

GRANULOMA A CUERPO EXTRAÑO

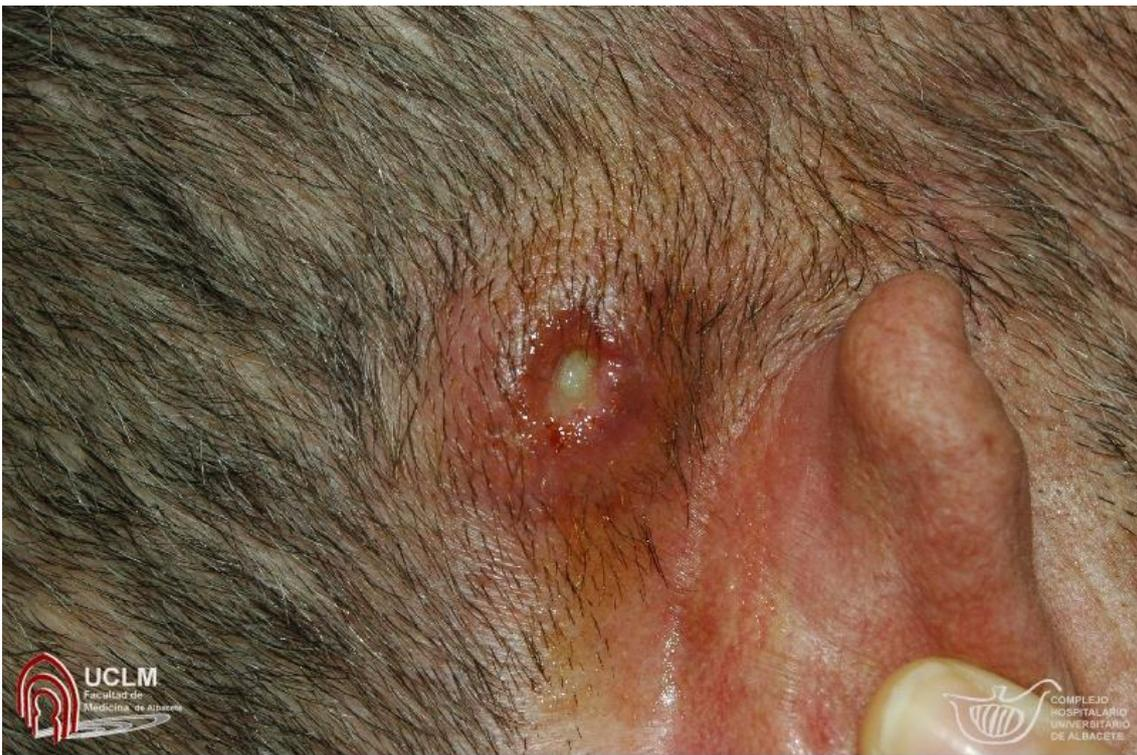

GRANULOMAS POR CUERPO EXTRAÑOS ENDGENOS Y EXOGENOS



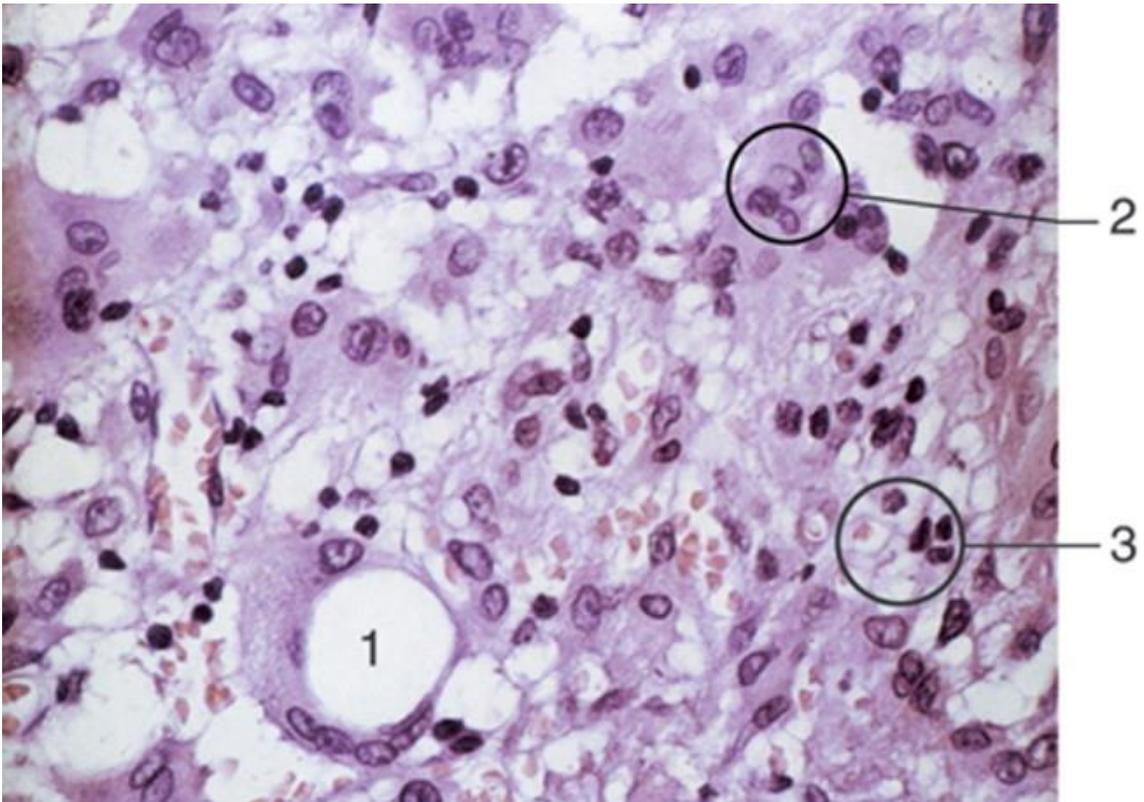

CÉLULAS GIGANTES EN LA RESPUESTA INFLAMATORIA CRÓNICA





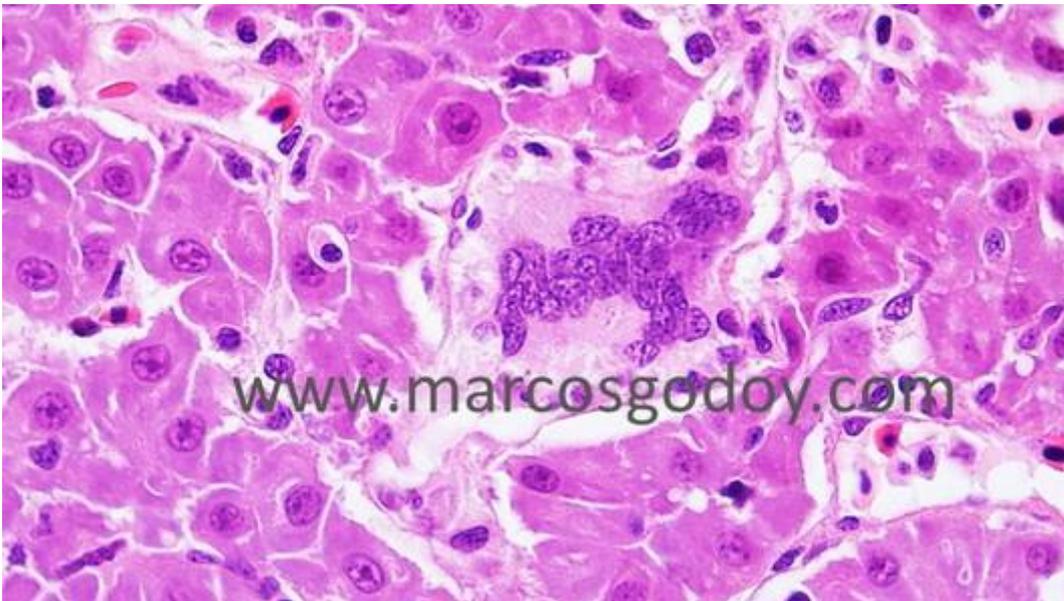

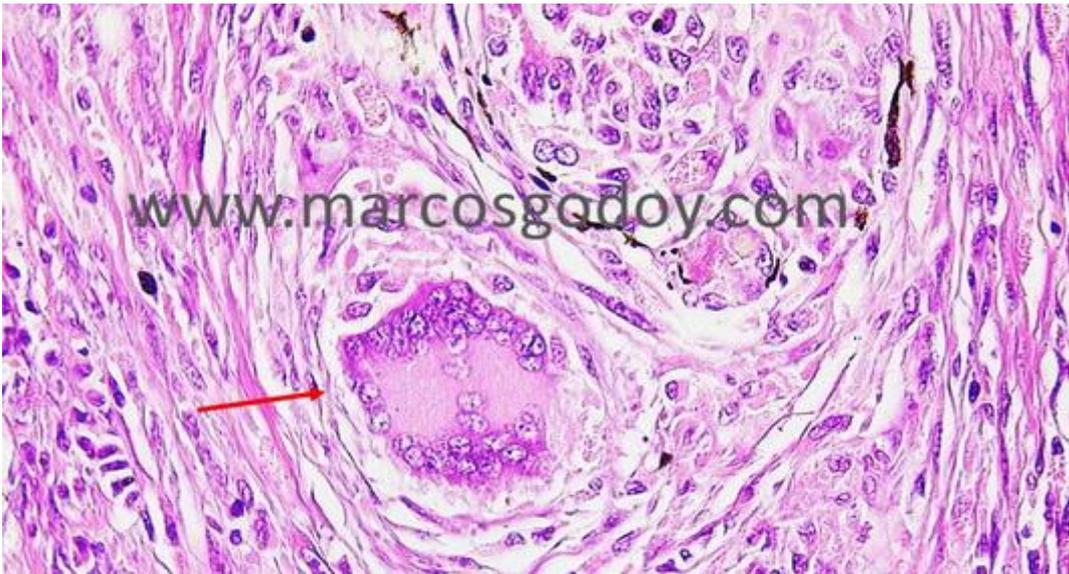

INFLAMACIÓN GRANULOMATOSA POR TUBERCULOSIS DE MAMA

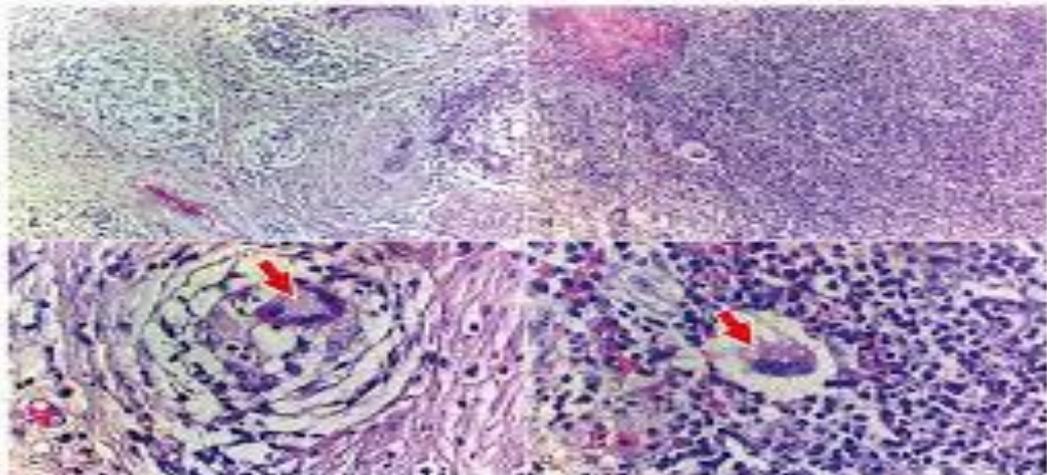

Figura 1. Estado histopatológico. En las figuras se observan áreas de necrosis e inflamación crónica linfoplasmocitaria. A. Pequeñas formaciones granulomatosas (FDC). B. Abundante infiltrado linfocitario (LEA). C y D. Recorte de imágenes de necrosis A y B. Numerosas células epiteloides algunas gigantes (flechas) (EEA) coloración: Hematoxilina y Eosina.

TUBERCULOSIS PERITONEAL

