

ENFOQUE DIAGNÓSTICO DE MONOARTRITIS



MONOARTRITIS: cuadro inflamatorio 1 articulación.

Pronta evaluación

Conducta
inmediata



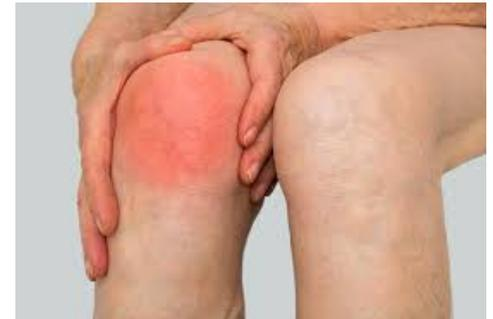

INTERROGATORIO - EXAMEN FÍSICO

- Edad
 - Sexo
 - Circunstancias de la presentación.
 - Curso evolutivo, duración
 - Episodios previos
- 

PRIMARIO

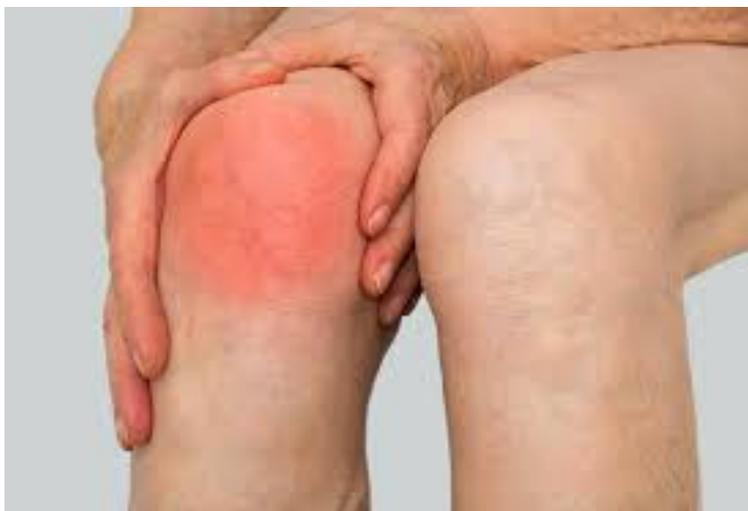

SECUNDARIO



COMPROMISO INFLAMATORIO ARTICULAR

- Dolor
- Reducción movimientos
- Rigidez



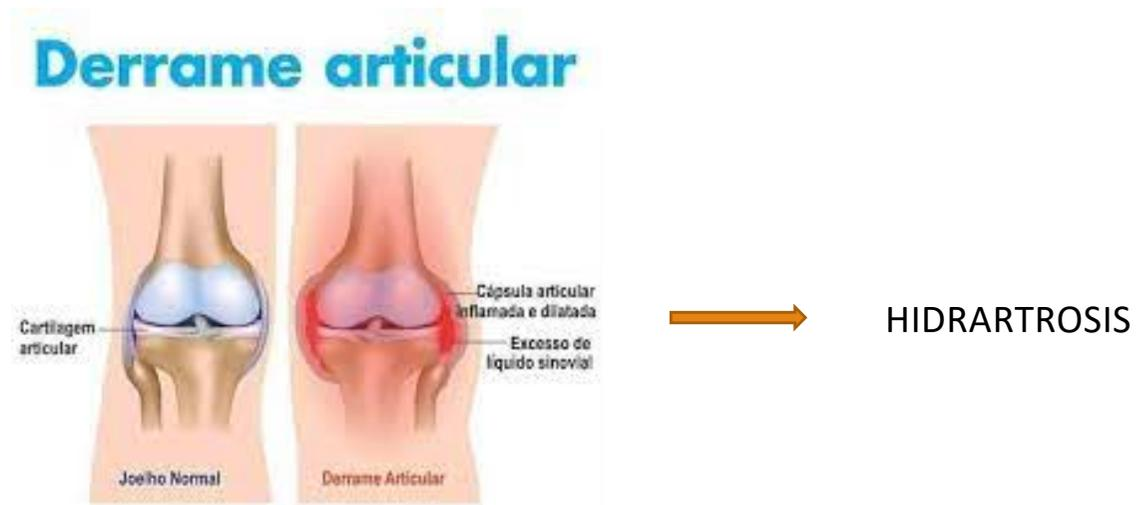

CAUSAS

Infección Articular

- Bacterias
- Micobacterias
- Hongos
- Espiroquetas
- VIRUS

Sinovitis Cristálicas

- Urato monosódico
- Pirofosfato de calcio
- Hidroxiapatita
- Oxalato de calcio

Traumatismos articulares

OA

Osteonecrosis

AR juvenil

EASN

- EA
 - AP
 - Sd reiter
 - Artritis reactivas
 - Enfermedad inflamatorio intestinal
- 

CAUSAS MÁS FRECUENTES DE MONOARTRITIS CRÓNICA

Enfermedades infecciosas

- TB
- Micosis
- Parásitos
- Bacterias

Enfermedades tumorales

- Sinovitis vellonodular pingmentada
 - Osteocondroma sinovial
 - Hemangioma
 - Sarcoma sinovial
 - Metástasis
- 

Sinovitis por cuerpos extraños

- Traumatismos
- OA
- Osteonecrosis
- Osteocondritis
- Artropatía neurogénicas
- Alt ligamentarias

Enfermedades reumáticas inflamatorias

- AR
 - Artritis crónica juvenil
 - Espondiloartropatias seronegativas
 - Artritis inducidas por cristales.
- 

EXÁMENES DE LABORATORIO

EXÁMENES DE IMAGEN

TRATAMIENTO