COAGULACION INTRAVASCULAR DISEMINADA



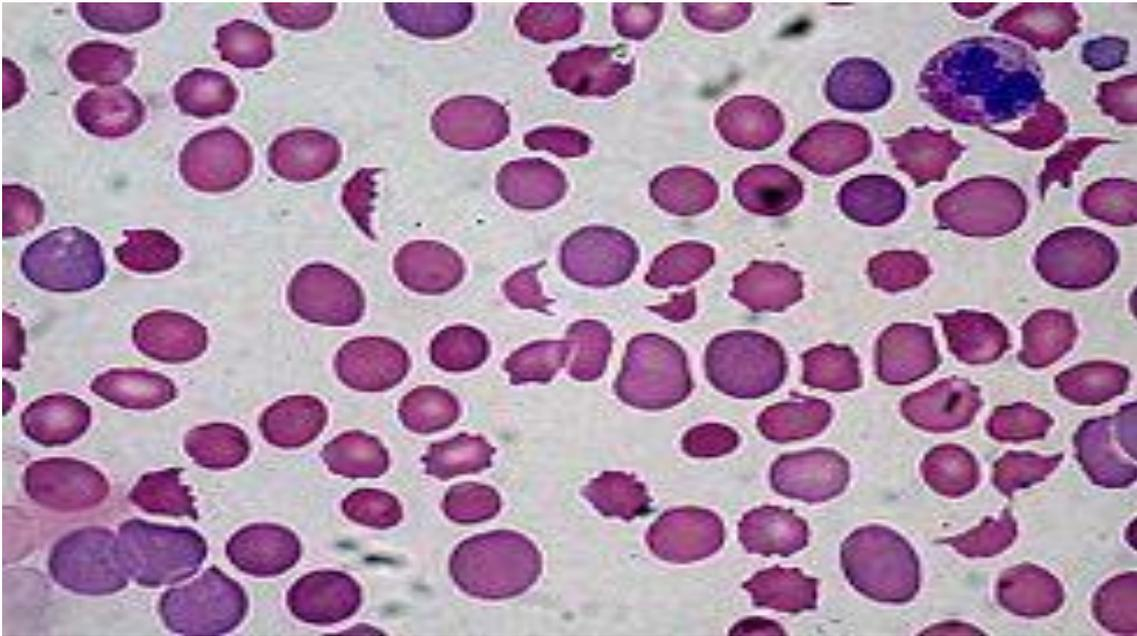

Coagulación Intravascular Diseminada

PATOLOGIA CRITICA INFECTOLOGICA - Lesión trófica de la piel en sepsis sistémica.



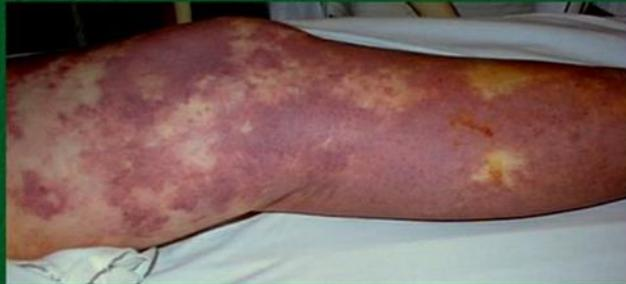

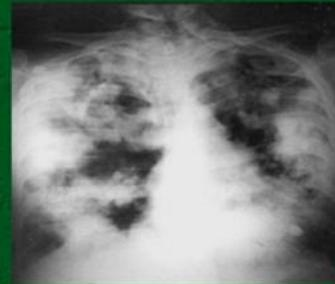

Paciente con neumonía asociada a ventilador. Germen aislado: *Pseudomonas aeruginosa*. Observe la lesión trófica afectando la piel de las extremidades.